



*...going one step further*



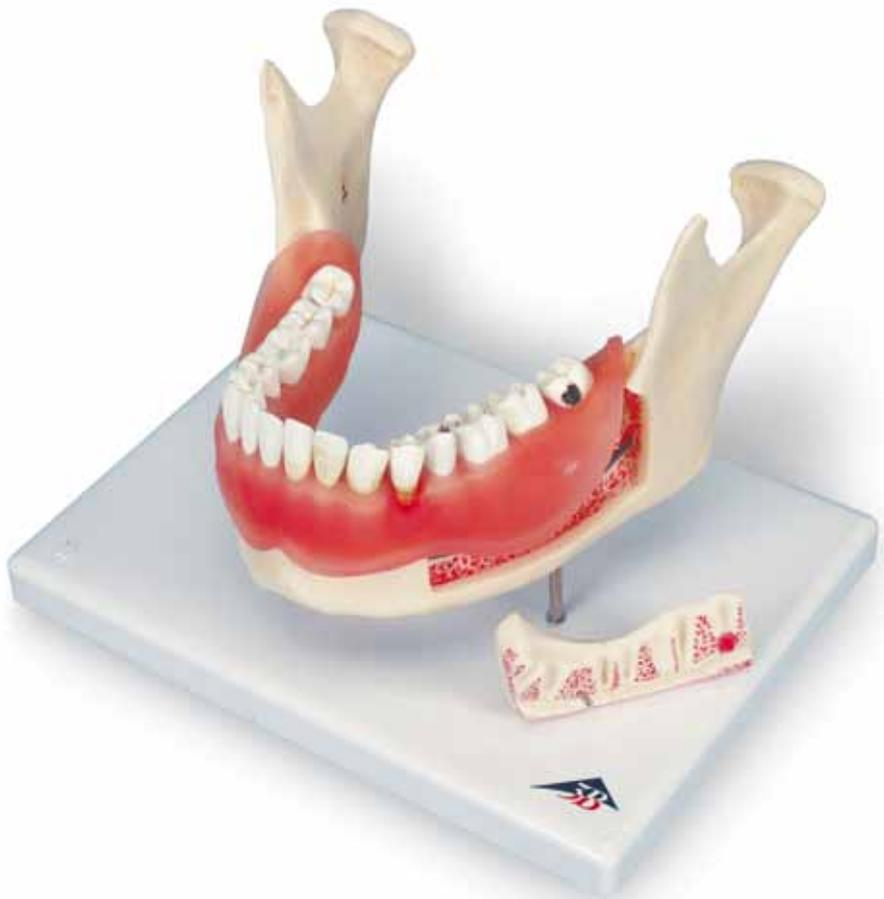

**D26**

(1000016)

- 1 Dens incisivus I
- 2 Dens incisivus II
- 3 Dens caninus
- 4 Dens premolaris I
- 5 Dens premolaris II (A)
- 6 Dens molaris I (B)
- 7 Dens molaris II
- 8 Dens molaris III
- 9 Dens premolaris I cum plaque
- 10 Dens premolaris II cum calculus dentalis et plaque
- 11 Dens caninus cum calculus dentalis
- 12 Dens premolaris I cum parodontitis
- 13 Dens premolaris II cum parodontitis apicalis
- 14 Molar I cum caries
- 15 Molar II cum caries
- 16 Molar III cum caries
- 17 Plaque
- 18 Calculus dentalis
- 19 Gingivitis
- 20 Caries
- 21 Enamelum
- 22 Dentinum
- 23 Pulpa dentis
- 24 Caries
- 25 Arteria alveolaris inferior
- 26 Vena alveolaris inferior
- 27 Nervus alveolaris inferior



# Zahnerkrankungen

Deutsch

Das Modell D26 Zahnerkrankungen basiert auf einem Unterkiefer mit 16 bleibenden Zähnen eines Erwachsenen in 2-facher Vergrößerung. Alle Zähne sind einzeln herausnehmbar.

Die rechte Unterkieferhälfte zeigt 8 gesunde Zähne mit gesundem Zahnfleisch.

Im Bereich der linken Unterkieferhälfte sind verschiedene Zahnerkrankungen dargestellt:

- Schneidezahn 1 mit Zahnbelag
- Schneidezahn 2 mit Zahnbelag und -stein
- Eckzahn mit Zahnstein
- Prämolare 1 mit Parodontitis
- Prämolare 2 mit Zahnwurzelentzündung, in 2 Hälften teilbar
- Mahlzahn 1 mit Fissurenkaries, in 2 Hälften teilbar
- Mahlzahn 2 mit Approximalkaries
- Mahlzahn 3 mit Glattflächenkaries.

Zudem kann ein Teil der äußeren Knochenpartie der linksseitigen Unterkieferhälfte abgenommen werden und gewährt einen Blick auf den Verlauf der Nerven und Gefäße.

- 1 Schneidezahn 1
- 2 Schneidezahn 2
- 3 Eckzahn
- 4 Prämolare 1
- 5 Prämolare 2 (A)
- 6 Mahlzahn 1 (B)
- 7 Mahlzahn 2
- 8 Mahlzahn 3
- 9 Schneidezahn 1 mit Zahnbelag
- 10 Schneidezahn 2 mit Zahnbelag und -stein
- 11 Eckzahn mit Zahnstein
- 12 Prämolare 1 mit Parodontitis
- 13 Prämolare 2 mit Zahnwurzelentzündung
- 14 Mahlzahn 1 mit Fissurenkaries
- 15 Mahlzahn 2 mit Approximalkaries
- 16 Mahlzahn 3 mit Glattflächenkaries
- 17 Zahnbelag
- 18 Zahnstein
- 19 entzündetes zurückgegangenes Zahnfleisch mit Zahnfleischtasche
- 20 Zahnfäule (Karies)
- 21 Zahnschmelz
- 22 Zahnbein
- 23 Zahnmark
- 24 Fissurenkaries
- 25 Arteria alveolaris inferior
- 26 Vena alveolaris inferior
- 27 Nervus alveolaris inferior

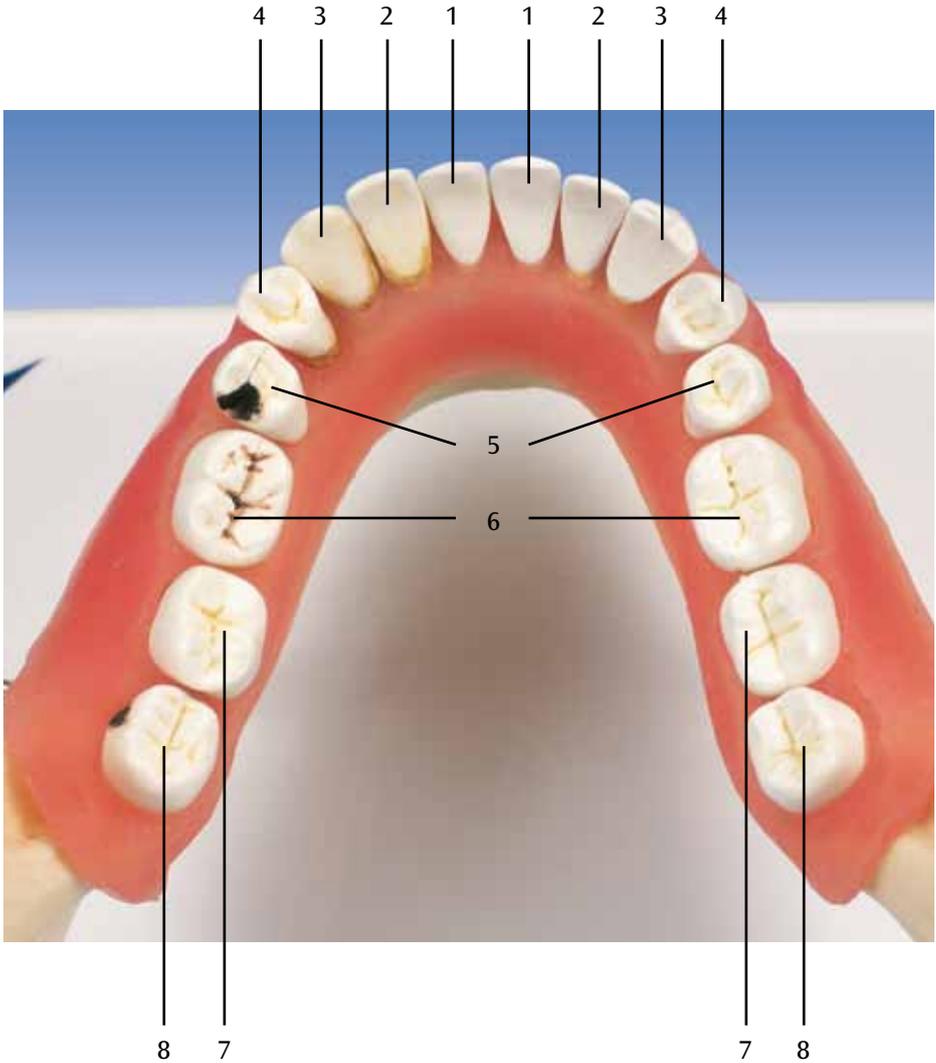

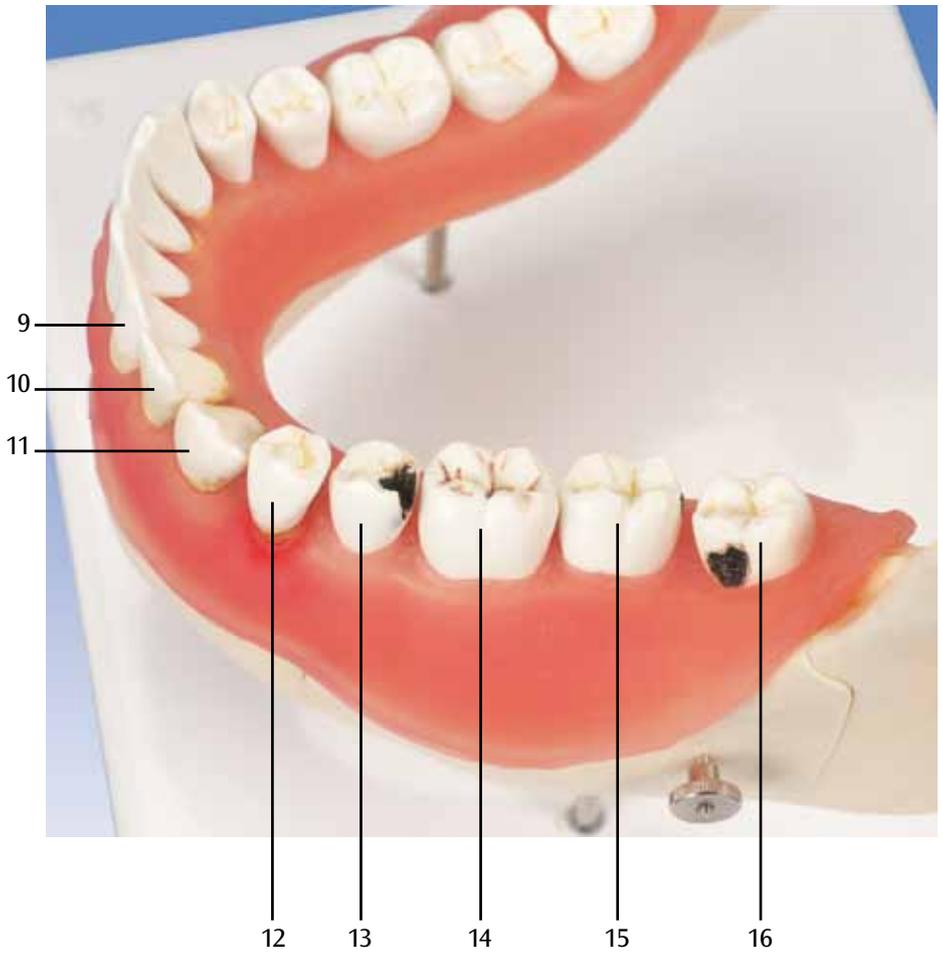

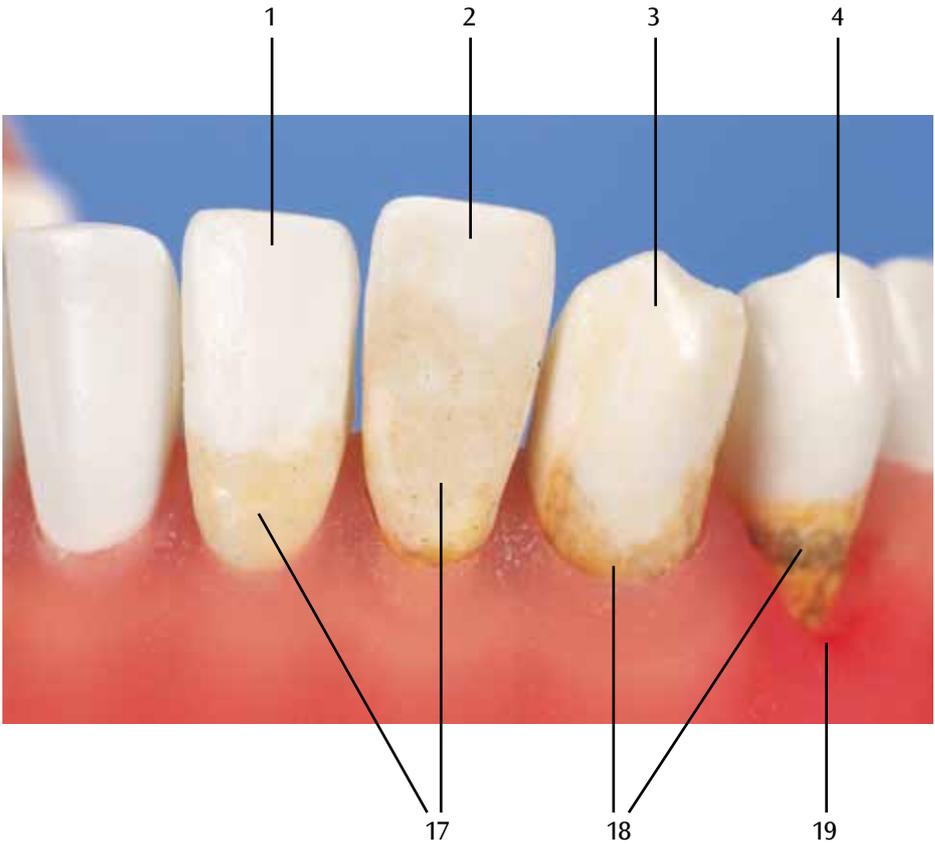

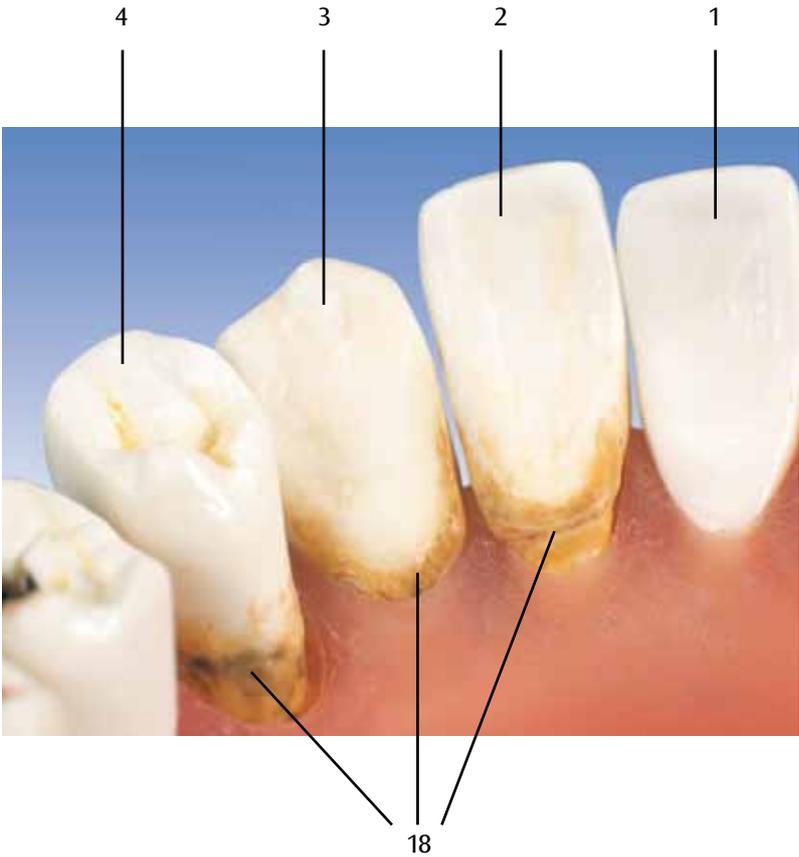

A



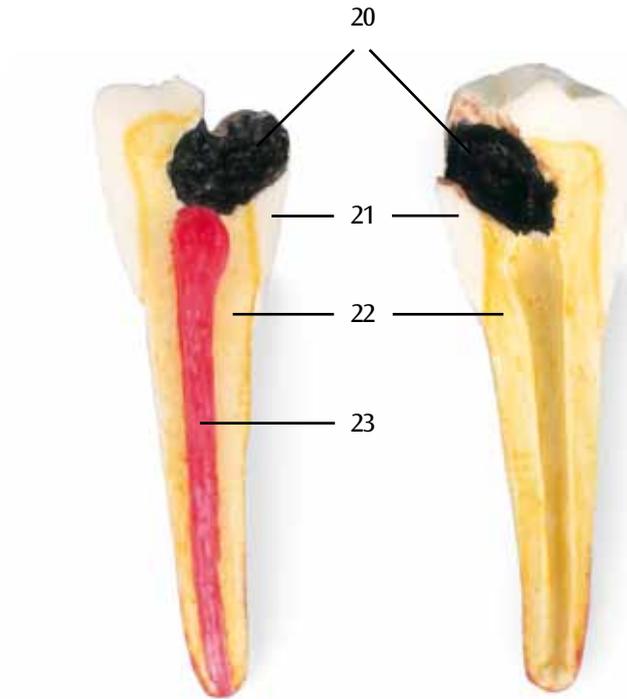

B





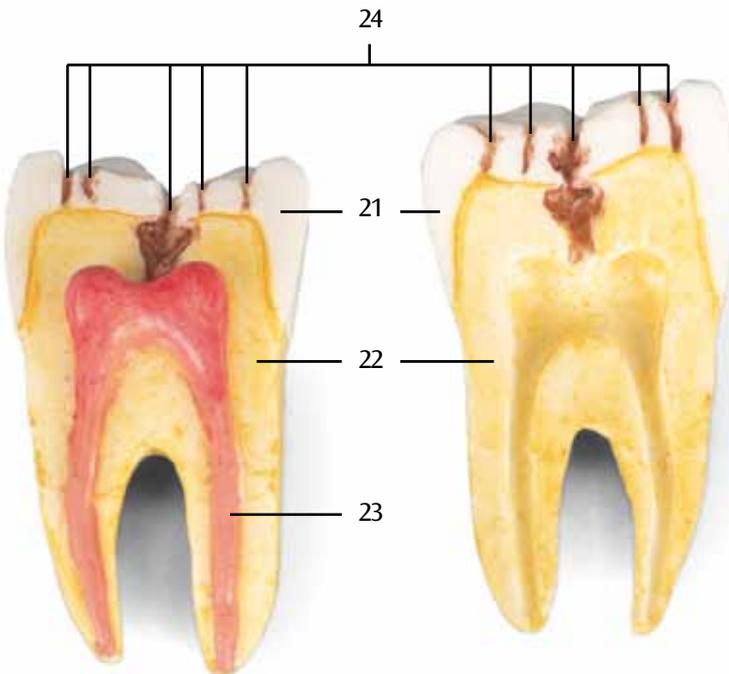

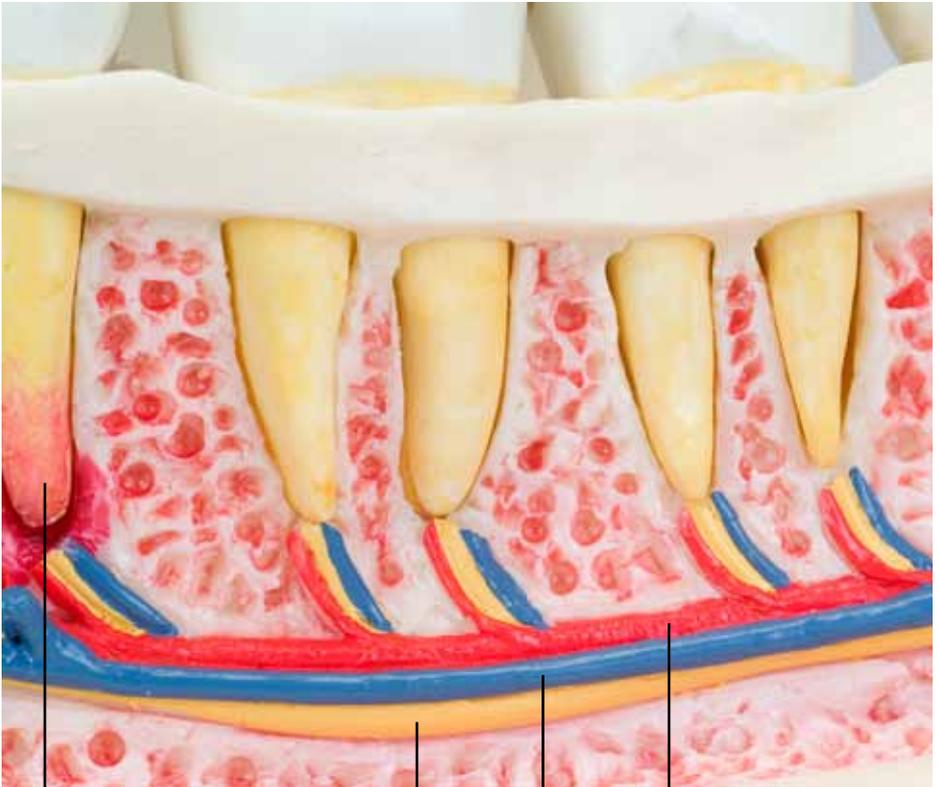

13

27

26

25

# 3B Scientific

A worldwide group of companies



3B Scientific GmbH

Rudorffweg 8 • 21031 Hamburg • Germany

Tel.: + 49-40-73966-0 • Fax: + 49-40-73966-100

[www.3bscientific.com](http://www.3bscientific.com) • [3b@3bscientific.com](mailto:3b@3bscientific.com)

© Copyright 2004 / 2005 / 2014 for instruction manual and design of product: 3B Scientific GmbH, Germany